



## 今月の症例

### 重度漏斗胸患者に対する、3D内視鏡NICS

本来重度漏斗胸患者に対する正中切開による心臓手術は非常に困難ですが、3D内視鏡によるMICSで行えば、良好な視野のもと、安全に手術を行うことができます

#### 3D内視鏡



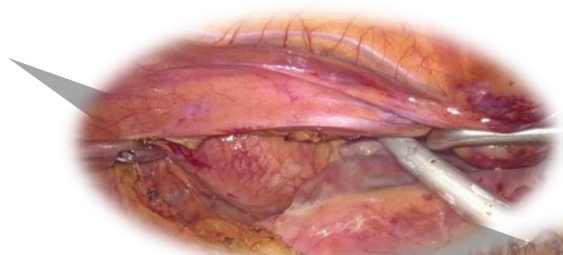

胸骨と椎体の隙間



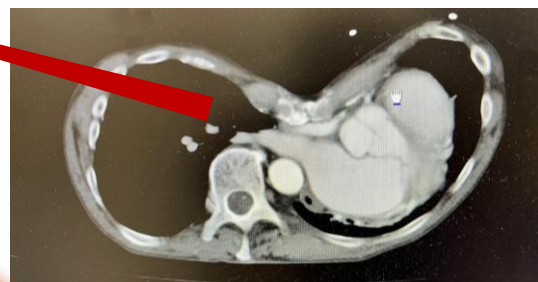

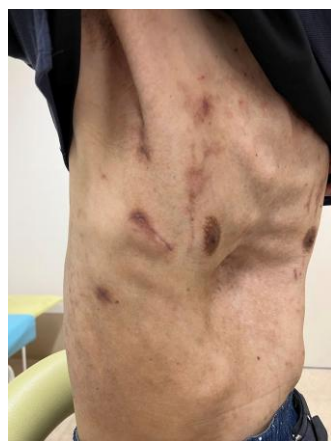

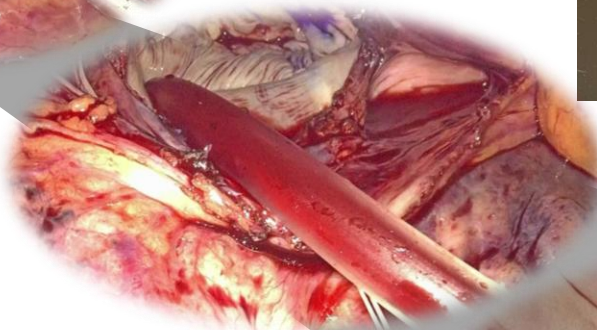

左房切開、  
奥に僧帽弁を観察



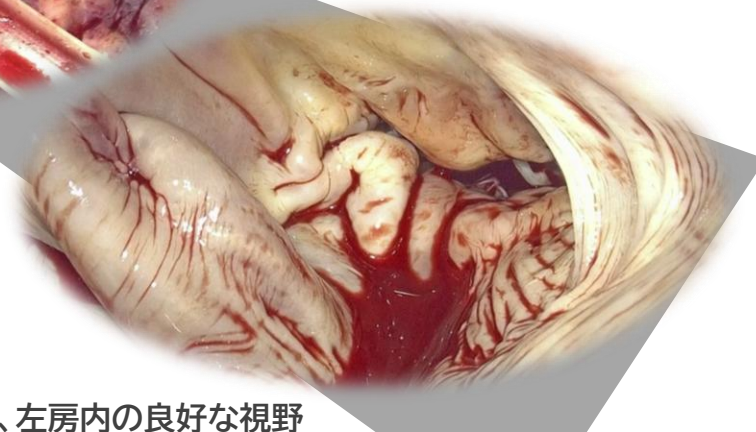

僧帽弁、左房内の良好な視野

心臓疾患に  
ついてはこちら



大動脈疾患に  
ついてはこちら



詳しくはこちらも  
Checkしてくださいね!

