今月の症例

超高齢者に対するステントグラフト手術

症例は92歳の女性です。突然の背部痛を主訴に前医で大動脈破裂と診断されました。手術目的に当院紹介となり緊急でステントグラフト手術を施行しました。手術後の経過は安定しており、創部は両鼠径に3cm程度の傷であり術後3日目から歩行可能となりました。死亡率の高い疾患ではありましたが、術後1週間で自宅退院しています。当院では積極的にステントグラフト治療を行っており救命することができた1例を紹介します。



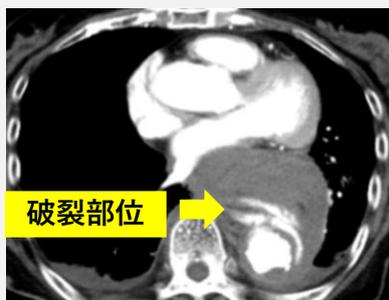

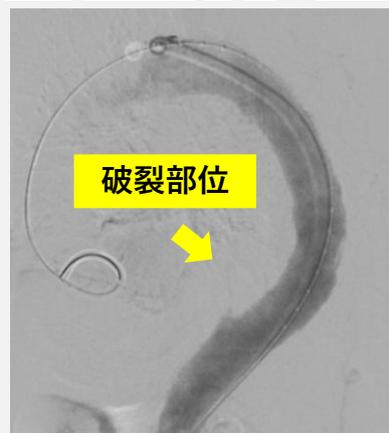

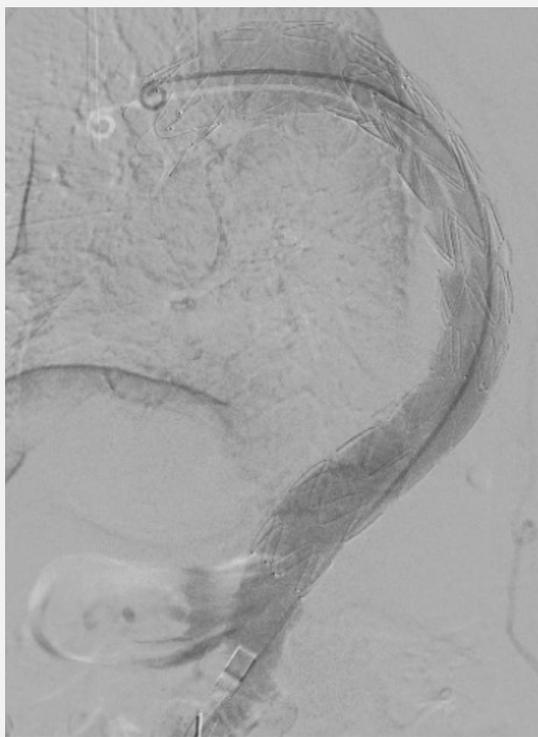

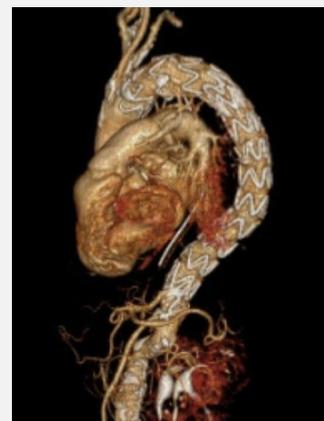

文責 前川

当院では、正中切開を行わない小切開の低侵襲心臓手術MICSおよびステントグラフト大動脈治療を安全に数多く行っています。患者さんのご希望、適応がございましたら、是非ご紹介ください。

