

数字でみる Kawaguchi Quality

(第1回) 心臓弁膜症手術



- ① 弁膜症患者数の増加とともに、胸を大きく切らない、キズの小さな手術**MICS(ミックス)手術**が増えてきました。
- ② 大動脈弁狭窄症に対しては、カテーテルにて弁置換を行う**TAVI(タビ)**も増加しています。
- ③ **MICS(ミックス)手術**と**TAVI(タビ)**を合わせた低侵襲手術は、弁膜症手術全体の**72.3%**でした。



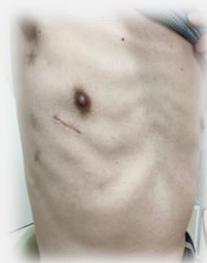

MICSのキズ



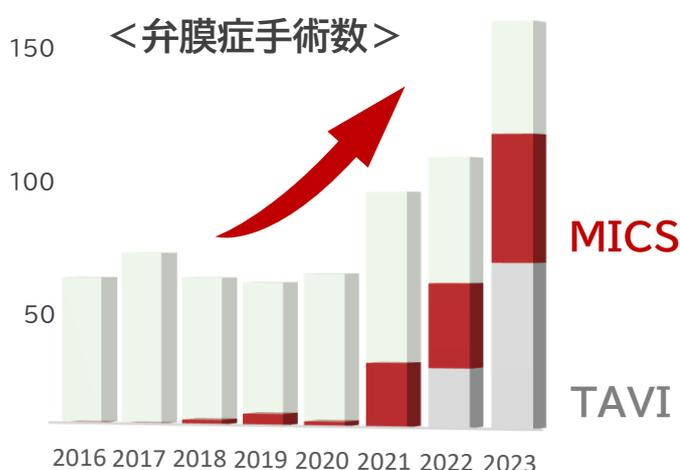

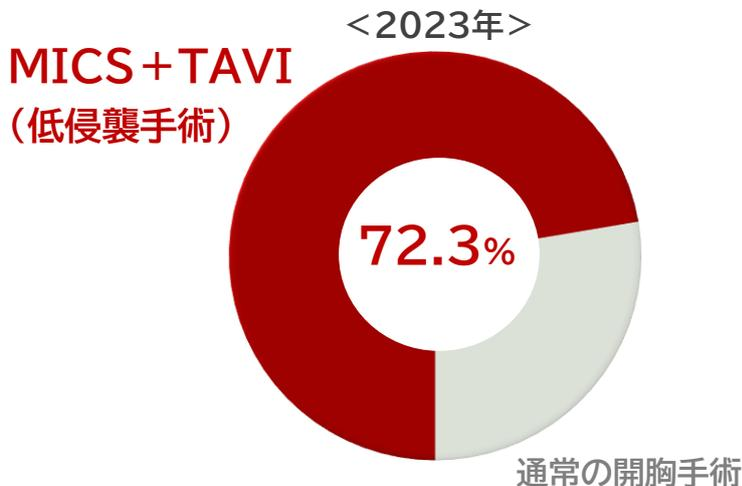

今月の症例

症例: 53歳 男性

診断: 先天性一尖弁、重度大動脈弁狭窄症

手術: **3D内視鏡MICS** 大動脈弁置換術(生体弁)



		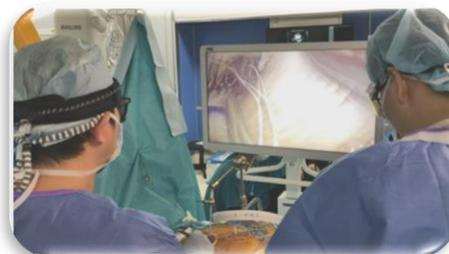 内視鏡手術
MICSのキズ	先天性一尖弁	人工弁置換

