今月の症例 上行大動脈拡大 48mm でフォロー中の80歳女性

主訴:突然の胸痛、呼吸苦

診断:急性A型大動脈解離 ▶ 緊急手術



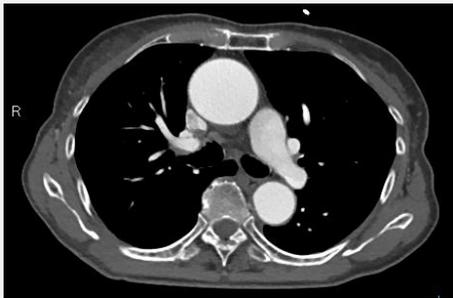

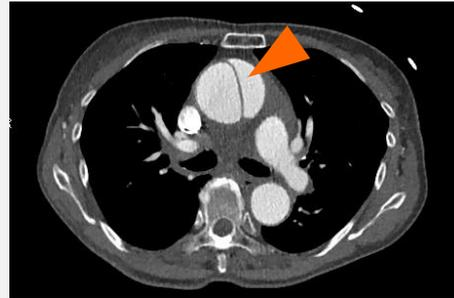

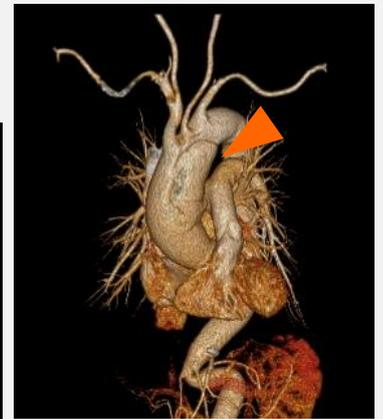

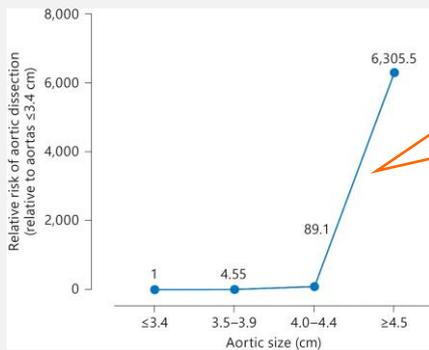

上行大動脈径が 45mm を超えると急性大動脈解離のリスクが上昇します

上行大動脈径 50mm で手術適応となります。

Eric M. Isselbacher. Circulation. 2022 ACC/AHA : Volume: 146, Issue: 24, Pages: e334-e482,



文責 金森太郎

スタッフ紹介 Vol.13



三井 誠司

(みい せいじ)

医師

救急科 麻酔科 集中治療科

1998年日本医大卒

東京都出身

いつも救急搬送のご依頼ありがとうございます。

救急外来で救急外来の川口に来るまでほとんどの期間を大学病院などで過ごしていたため、地域医療・高齢者医療に対する理解がたりていないと痛感する日々です。

